

**Interpretación**

Concordante Discordancia menor No concordante

Fecha de generación: 2021-11-18 04:00

Laboratorio: 200106 - Centro Hospitalario Serena del Mar



COD. Patólogo	Caso clínico 1 CITG-133	Caso clínico 2 CITG-134	Caso clínico 3 CITG-135	Caso clínico 4 CITG-136
Valoración diagnóstica de referencia	1	2	3	4
CHSM-002	1	2	3	4

**Convenciones para diagnósticos**

[1] Lesión escamosa intraepitelial de alto grado [2] Negativa para lesión intraepitelial o malignidad, con desviación de la flora vaginal sugestiva de vaginosis bacteriana. [3] Lesión escamosa intraepitelial de bajo grado [4] Negativa para lesión intraepitelial o malignidad, con cambios celulares reactivos [5] Negativa para lesión intraepitelial o malignidad

Resultados intralaboratorio - Citología ginecológica			
COD. Patólogo	Concordantes	Discordancia menor	No concordantes
CHSM-002	4	0	0
<b>Total</b>	4	0	0

Porcentaje de concordancia en el diagnóstico



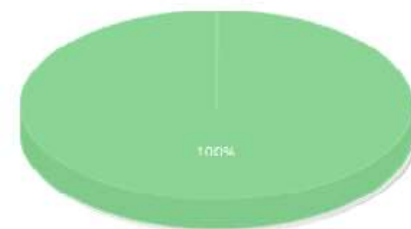

Concordantes Discordancia menor No concordantes

- Final del reporte -  
Página 1 de 1

Aida Porras, MSc, PhD  
Coordinadora Programas QAP

Digitally signed by Aida Porras, MSc, PhD  
PhD Coordinadora Programas QAP  
Date: 2021.11.24 14:13:30 -05'00'

Aprobado por:  
Aida Porras, MSc, PhD  
Coordinadora Programas QAP PAT